



ΕΛΛΗΝΙΚΗ ΕΤΑΙΡΙΑ
ΚΛΙΝΙΚΗΣ ΣΤΟΜΑΤΟΛΟΓΙΑΣ

Ποια είναι η διάγνωση;

Παρουσίαση περιπτώσεων

Περίπτωση 1

Ιστορικό – Κλινική εικόνα

Η ασθενής παρουσιάζει αυτή την εικόνα στην γλώσσα της τις τελευταίες 2 εβδομάδες. Έχει δυσάρεστη γεύση και ανησυχεί. Πριν από δυο μήνες πήρε για μεγάλο διάστημα αντιβίωση λόγω βρογχοπνευμονίας. Είναι καπνίστρια



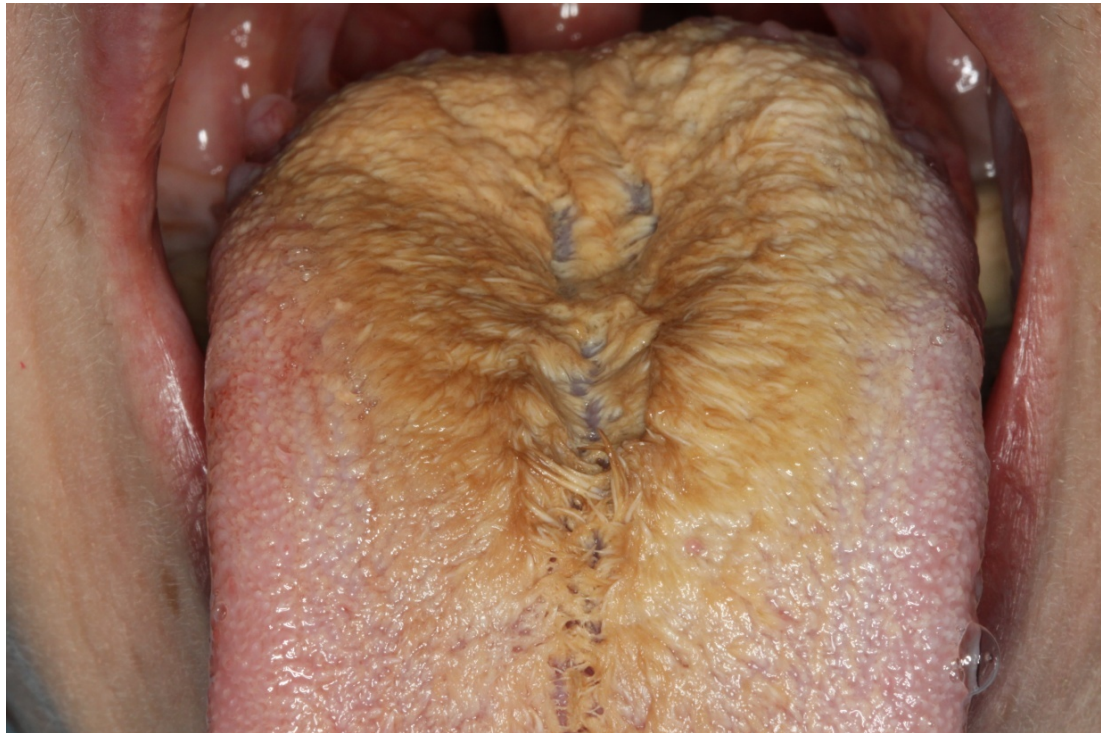

Περίπτωση 2

Ιστορικό – Κλινική Εικόνα



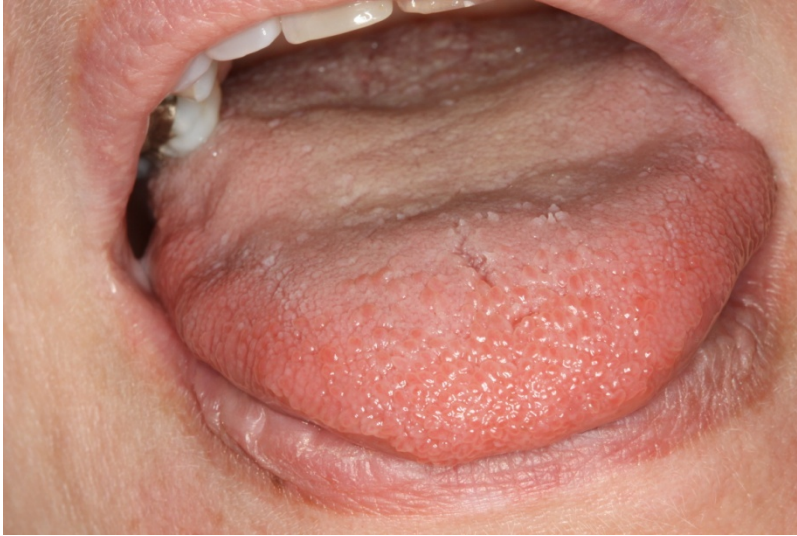

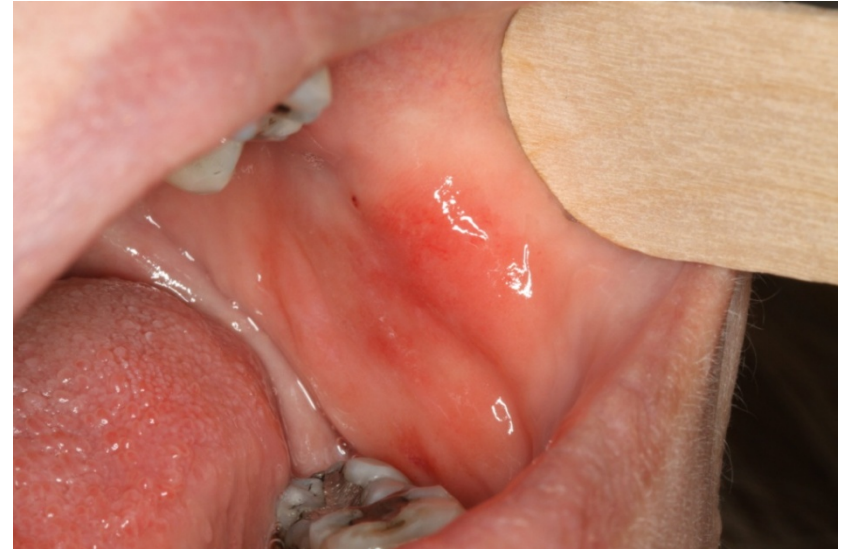

Ασθενής προσήλθε στο ιατρείο παραπονούμενη για αίσθηση καύσου διάχυτη στη στοματική κοιλότητα με αυξομειώσεις στην ένταση. Κλινικά παρατηρούνται διογκωμένες μυκητοειδείς θηλές, ερυθρότητα και μικροδιαβρώσεις στις παρειές και στα πλάγια χείλη της γλώσσας

Περίπτωση 3

Ιστορικό – Κλινική εικόνα

Άρρην 10 ετών προσήλθε στο ιατρείο με βαθιές ελκώσεις που δεν υποχωρούν από διμήνου. Παρουσιάζει σύστοιχη λεμφαδενίτιδα, χαμηλή πυρετική κίνηση, απώλεια βάρους.



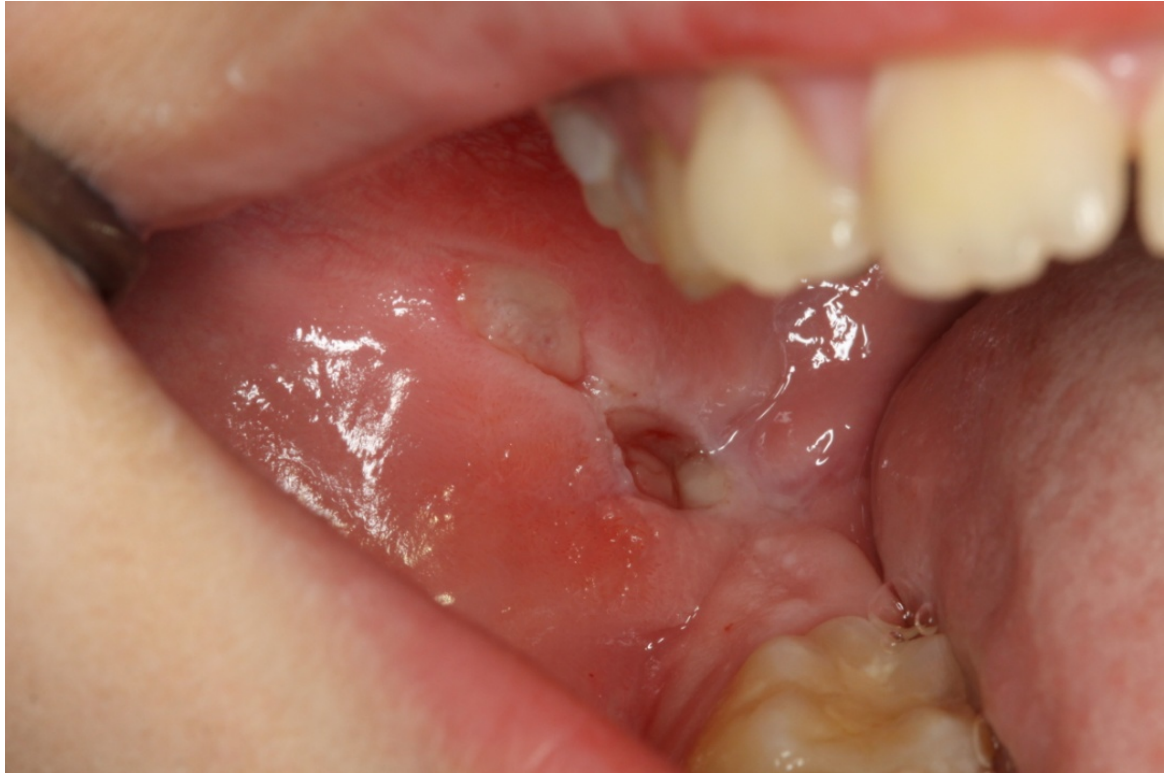

Περίπτωση 4

Ιστορικό –Κλινική Εικόνα

Έγκυος 32 ετών
προσήλθε με
υπόσκληρη
διόγκωση της
σκληρής υπερώας,
παρουσιάστηκε
πριν 10 ημέρες και
μεγαλώνει
ασυμπτωματικά.



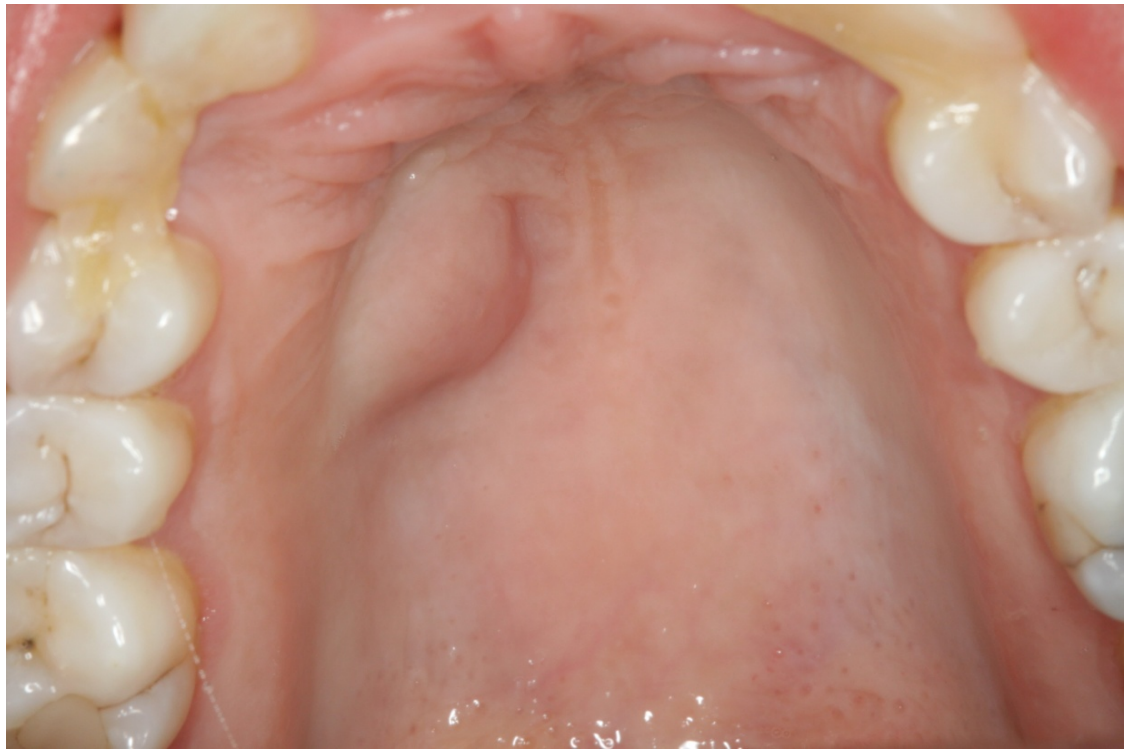

Περίπτωση 5

Ιστορικό – Κλινική Εικόνα

Άρρην ασθενής προσήλθε
στο ιατρείο με βλάβη
στην υπερώα, ασυμπτω-
ματική που μεγαλώνει
αργά και την παρατήρησε
εδώ και 3 μήνες



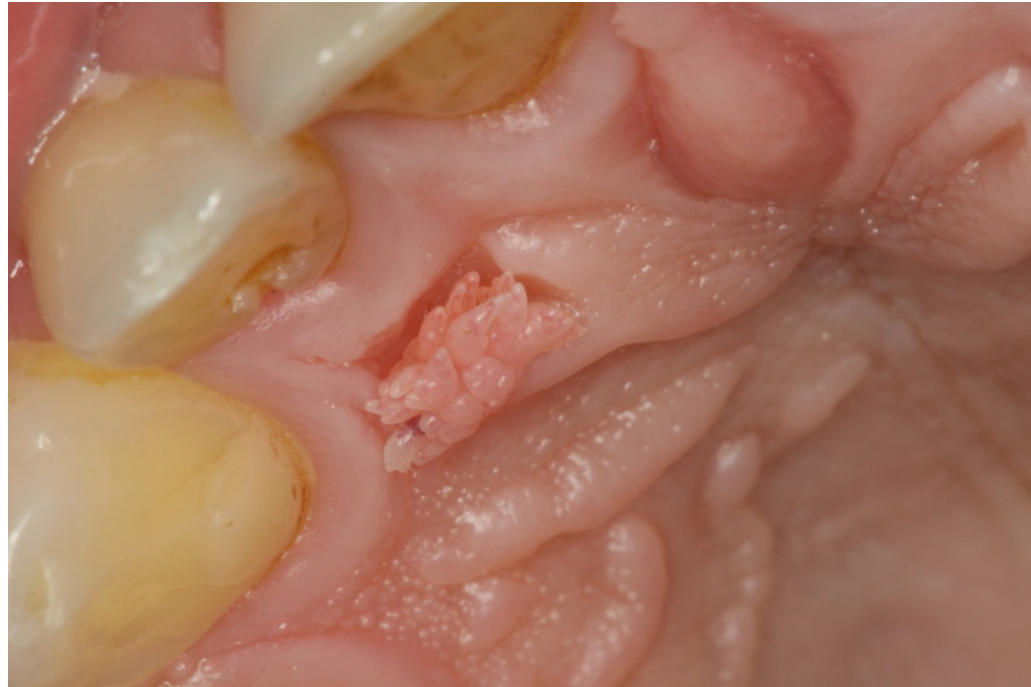

Περίπτωση 6

Ιστορικό – Κλινική Εικόνα

Προσήλθε στο
ιατρείο με επώδυνη
βλάβη στο κάτω χείλος
διάρκειας 4 ημερών



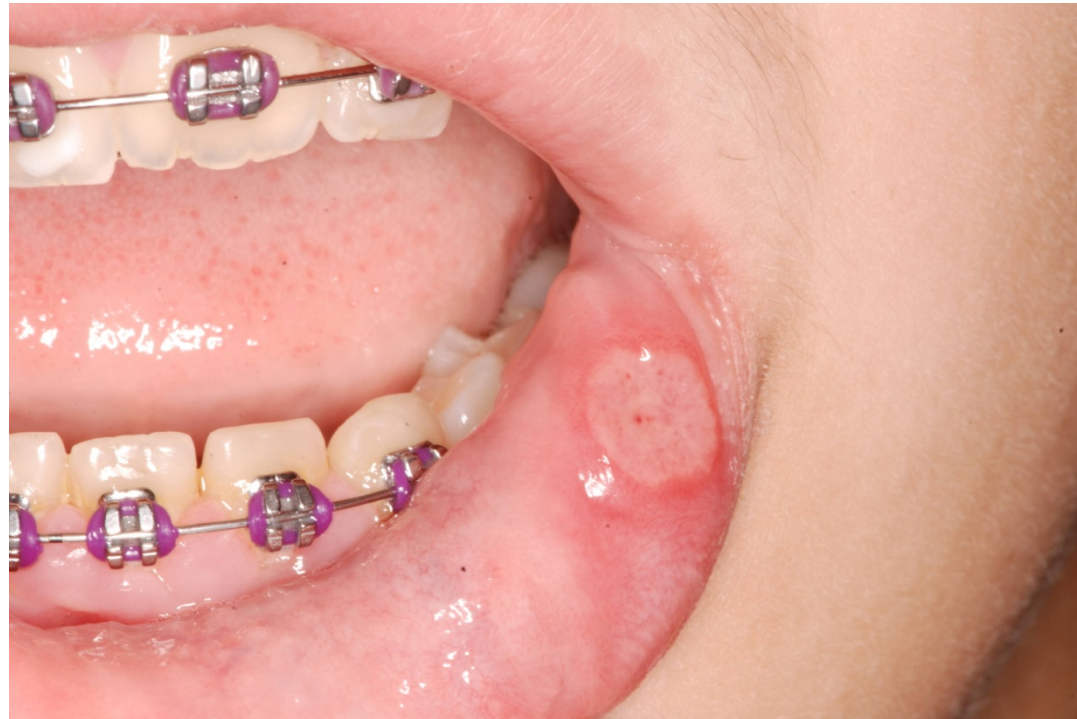

Περίπτωση 7

Ιστορικό – Κλινική Εικόνα

Άρρην 45 ετών ήλθε με εκτεταμένη λευκή βλάβη στο έδαφος του στόματος και στο πλάγιο χείλος της γλώσσας. Η βλάβη ξεκίνησε πριν δυο χρόνια και επεκτείνεται σταδιακά. Ο ασθενής καπνίζει 2 πακέτα ημερησίως



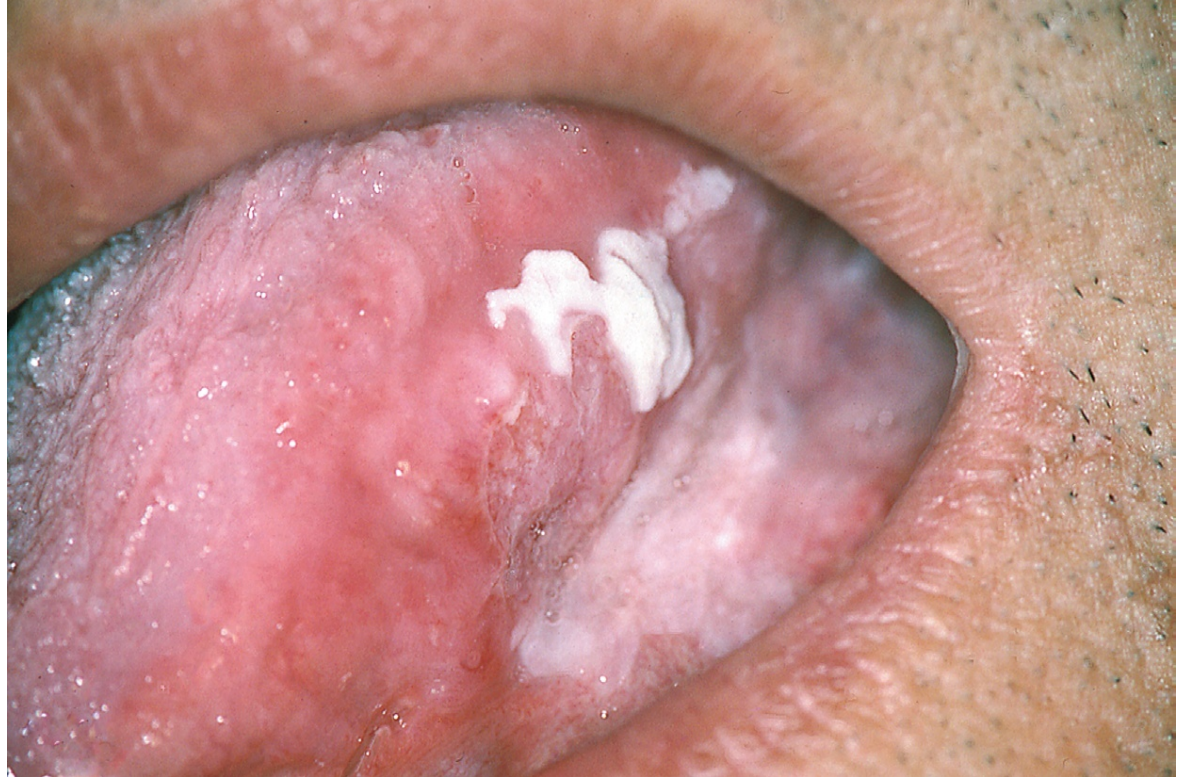

Περίπτωση 8

Ιστορικό – Κλινική Εικόνα

Ασθενής προσήλθε με διαβρωτικές και λευκές βλάβες στην περιοχή του 2^{ου} γομφίου κάτω από γέφυρα που αφαιρέθηκε για να γίνει ενδοδοντική θεραπεία.



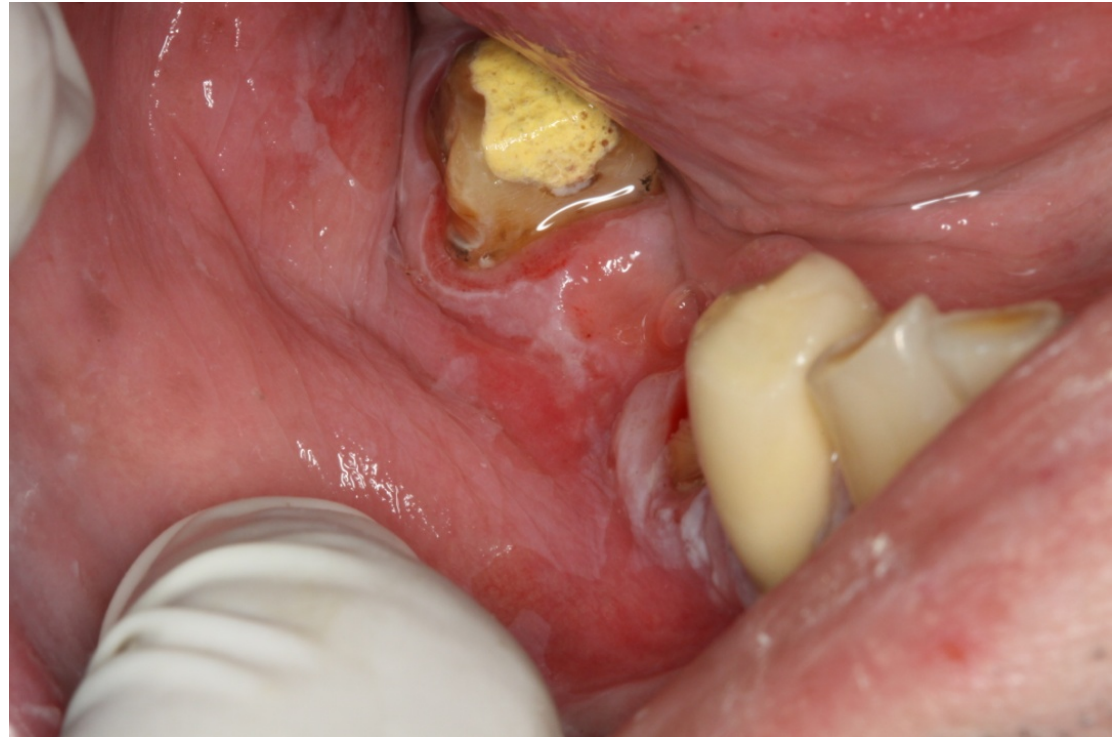

Περίπτωση 9

Ιστορικό – Κλινική Εικόνα

Νεαρή ασθενής
προσήλθε με δίλοβη
διόγκωση στην
περιοχή κεντρικού –
κυνόδοντα. Είναι
έμμισχο και
αιμορραγεί.
Παρουσιάστηκε πριν
από 1 μήνα και
μεγαλώνει σταδιακά

